



UNIVERSIDAD CES
Un compromiso con la excelencia

Anatomía y Análisis de Radiografías Periapicales

Imagenología Oral

Prof. Luisa Osorno Jaramillo

Análisis de radiografías periapicales

- 1. Estructuras Anatómicas**
- 2. Diente**
- 3. Proporción Corono-Raíz**
- 4. Corona**
- 5. Raíz**
- 6. Cámara pulpar y conductos radiculares**
- 7. Hueso**
- 8. Espacio ligamento periodontal**
- 9. Lamina Dura**





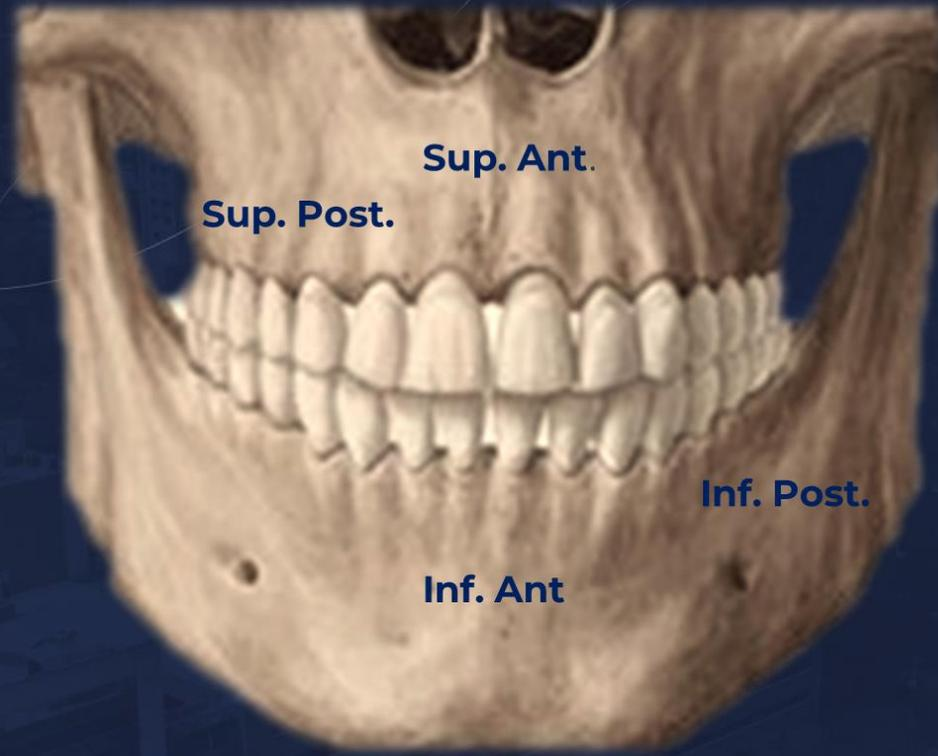

Estructuras Anatómicas



UNIVERSIDAD CES
Un compromiso con la excelencia

www.ces.edu.co

VIGILADA MINEDUCACIÓN

Estructuras Anatómicas

Superior Posterior



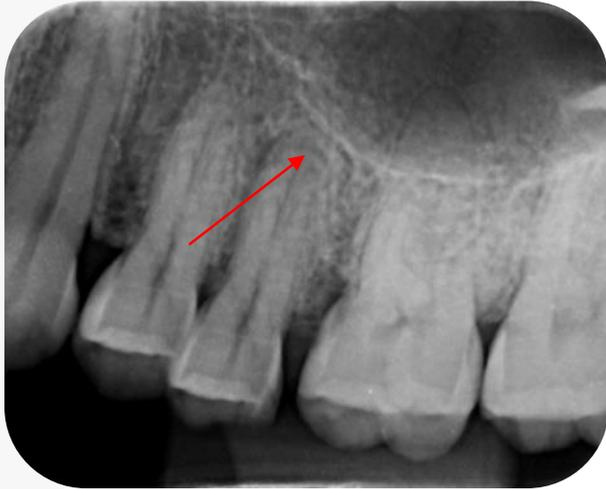

Seno Maxilar



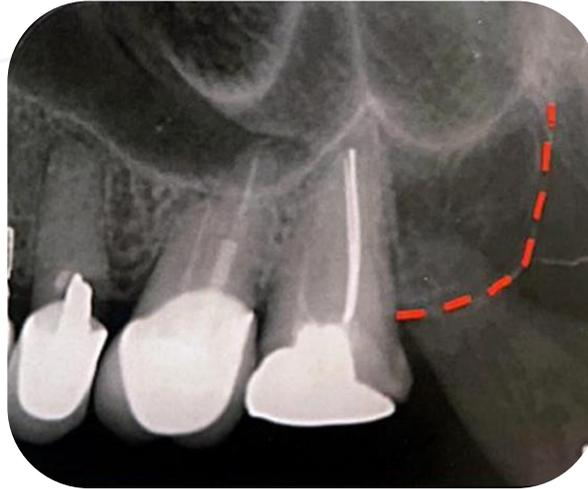

Tuberosidad Maxilar



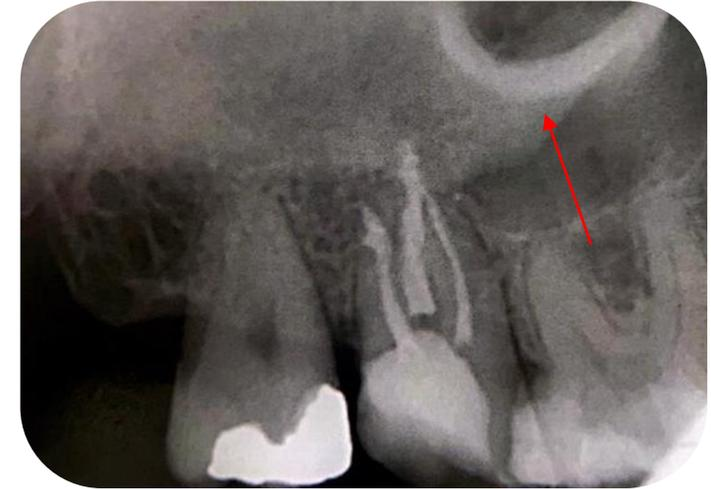

Malar

Estructuras Anatómicas

Superior Anterior



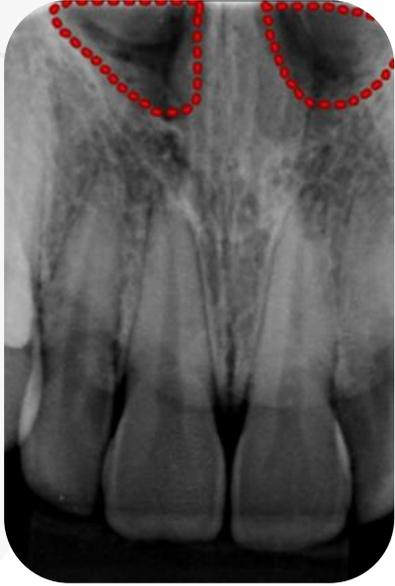

Cavidad Nasal



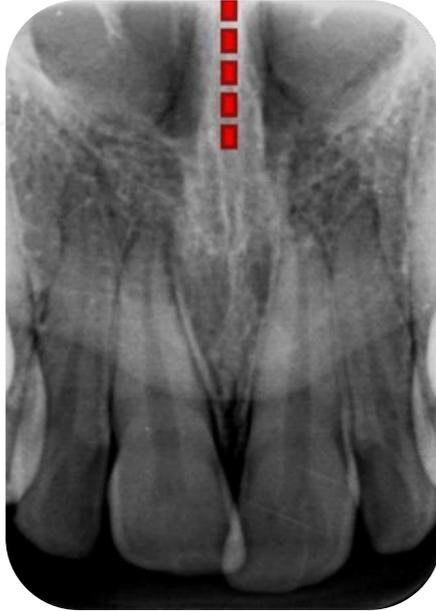

Tabique Nasal



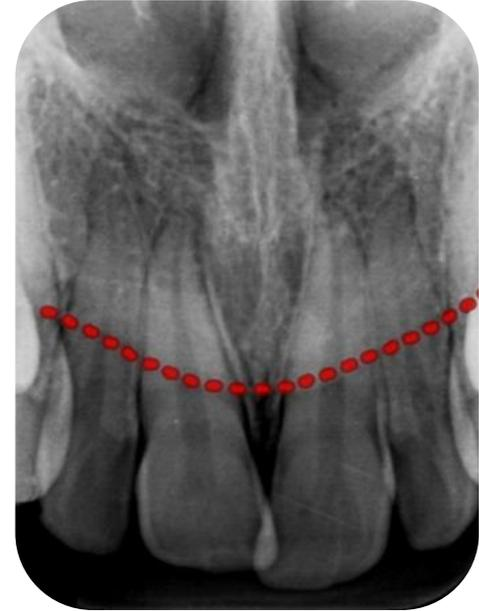

Borde nariz



Estructuras Anatómicas

Superior Anterior



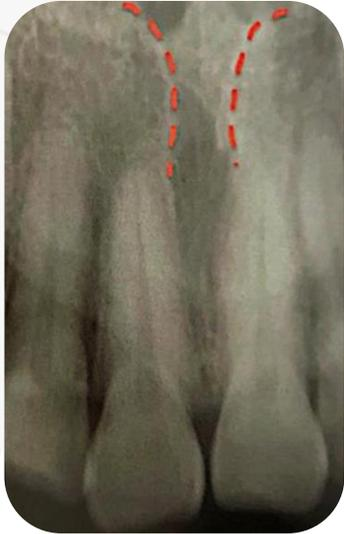

Canal Nasopalatino



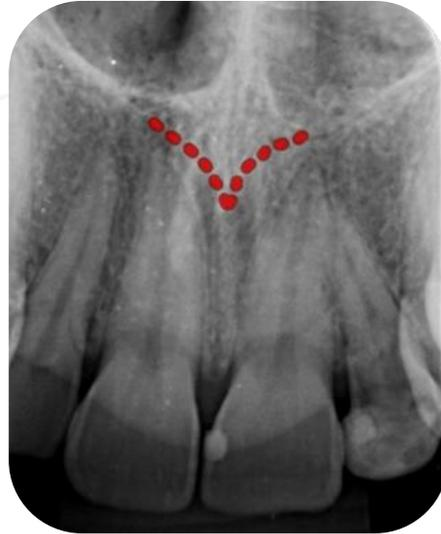

Espina nasal ant.



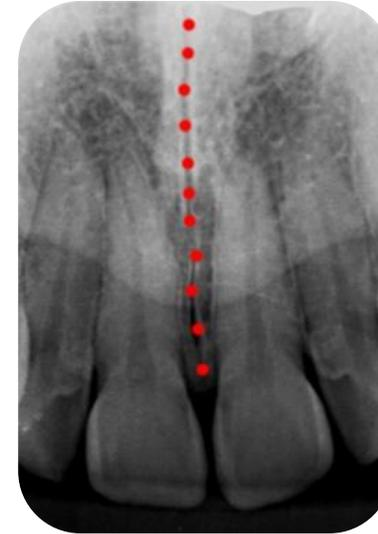

Sutura inter-maxilar

Estructuras Anatómicas

Inferior Posterior



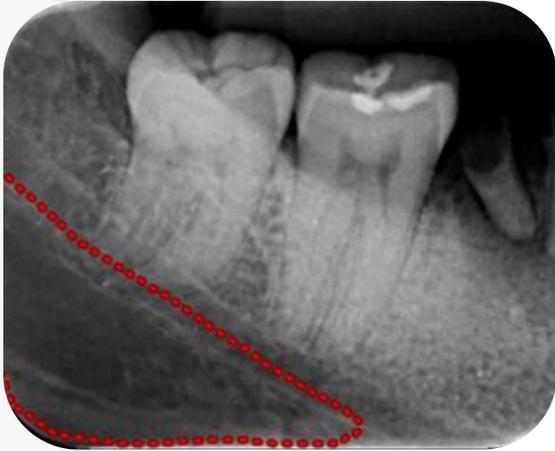

Fosa Submandibular



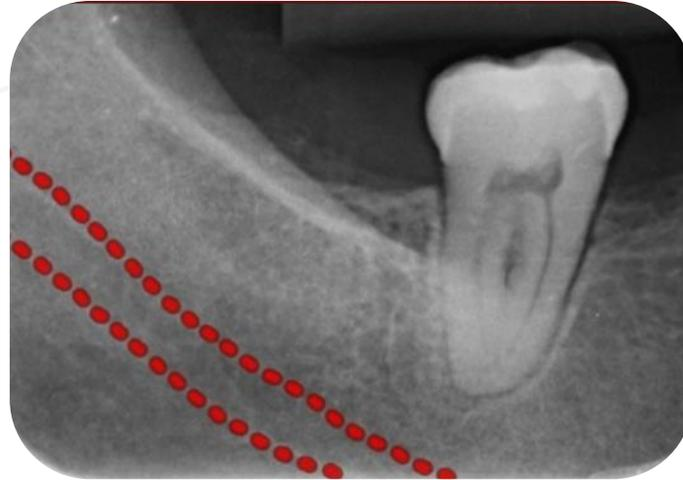

Canal Mandibular



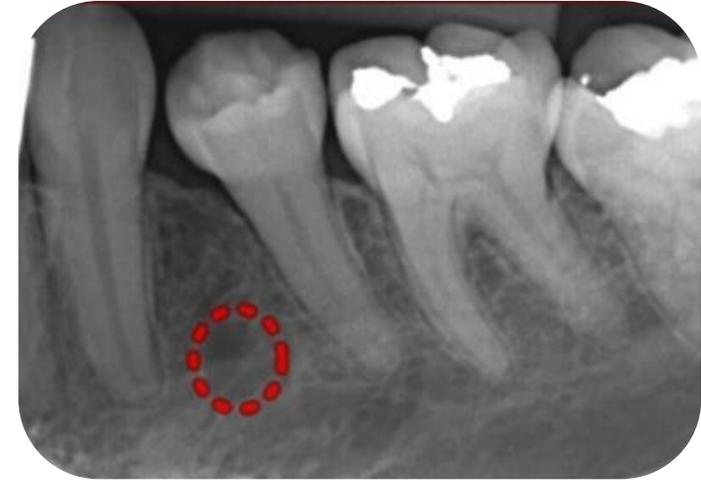

Agujero Mentoniano



Estructuras Anatómicas

Inferior Anterior



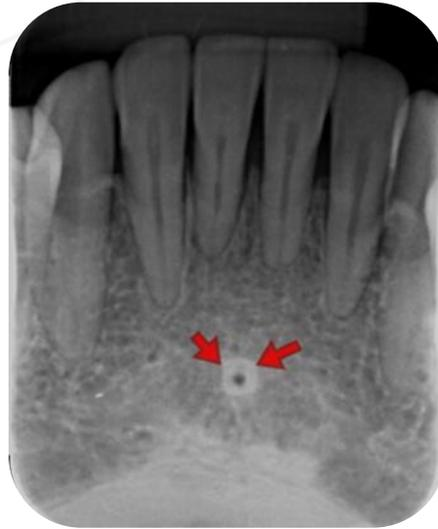

Agujero Lingual



Proporción corono-raíz



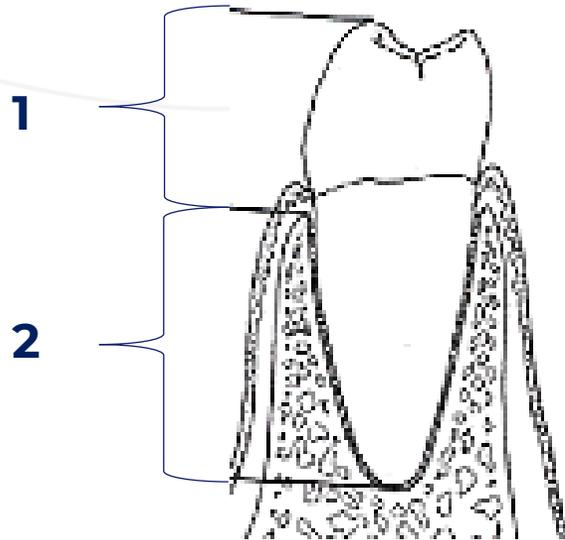

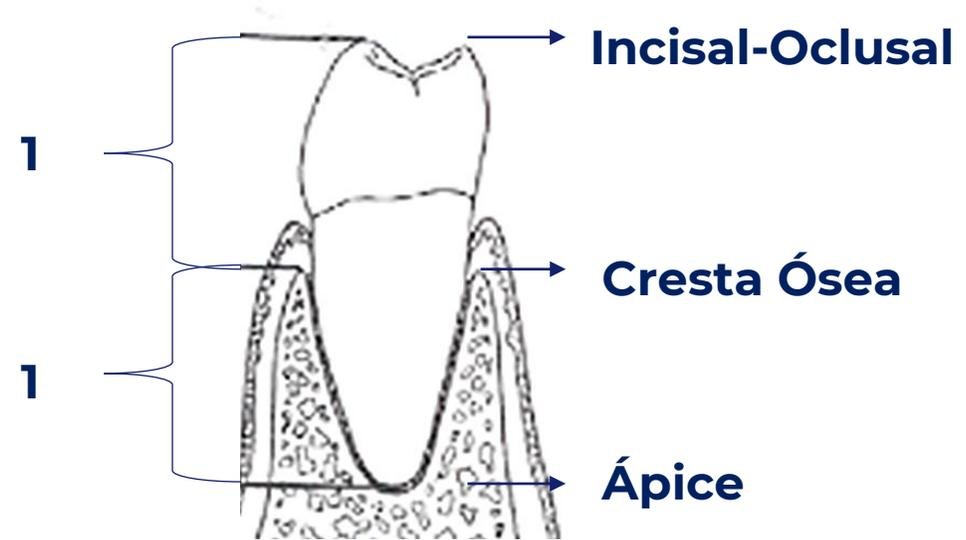

Crestas Oseas

Esmalte

Dentina

Cámara Pulpar

Lamina Dura

Hueso

Espacio Ligamento Periodontal

Conducto Radicular



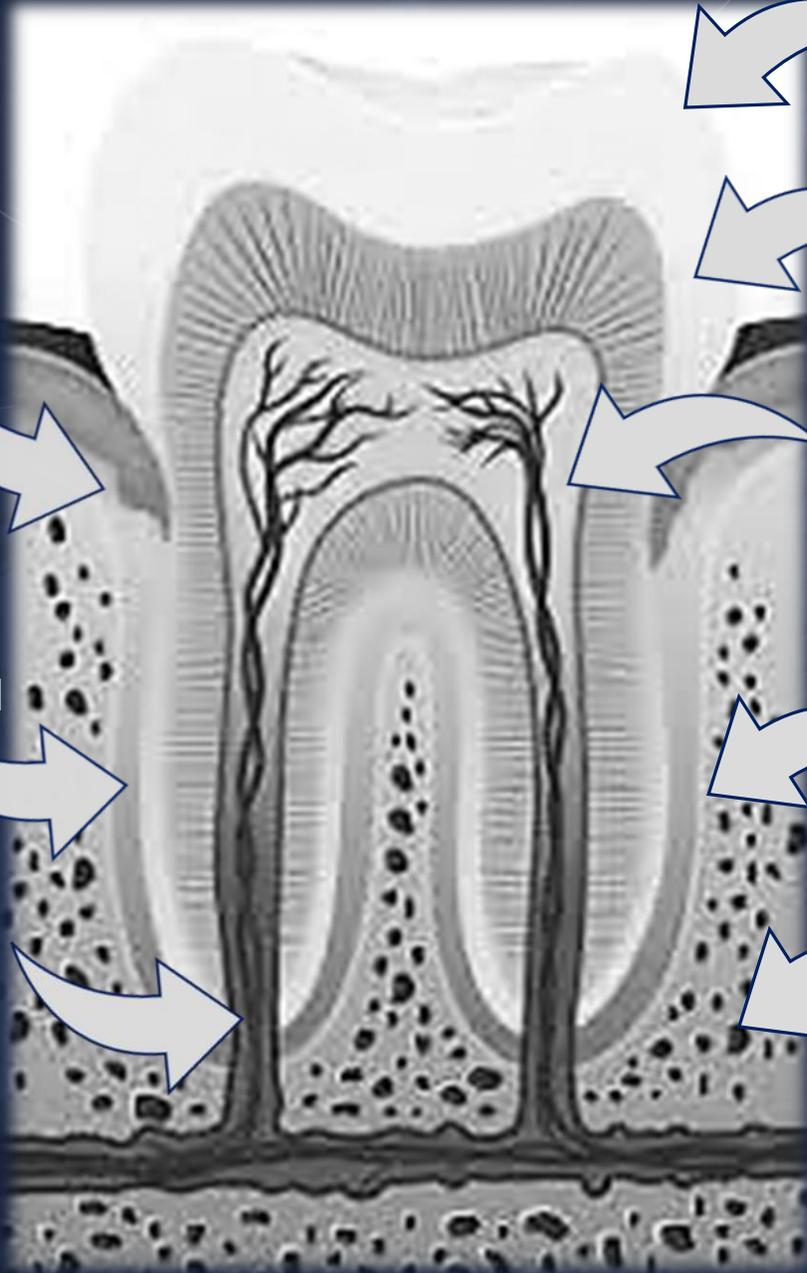

UNIVERSIDAD CES

Un compromiso con la excelencia

www.ces.edu.co

VIGILADA MINEDUCACIÓN

Corona



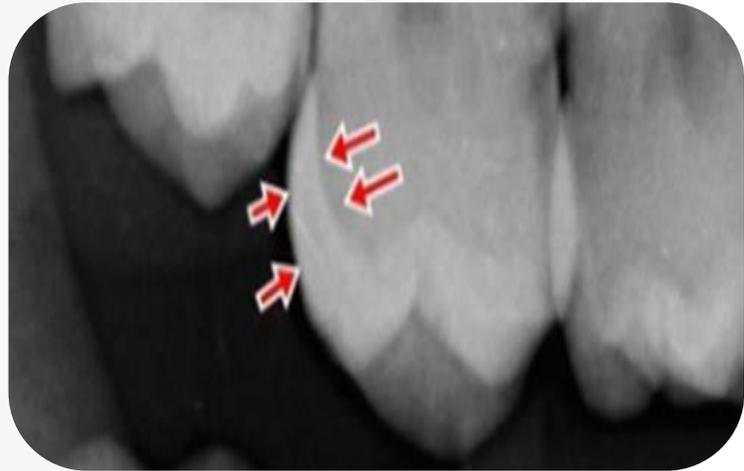

Esmalte



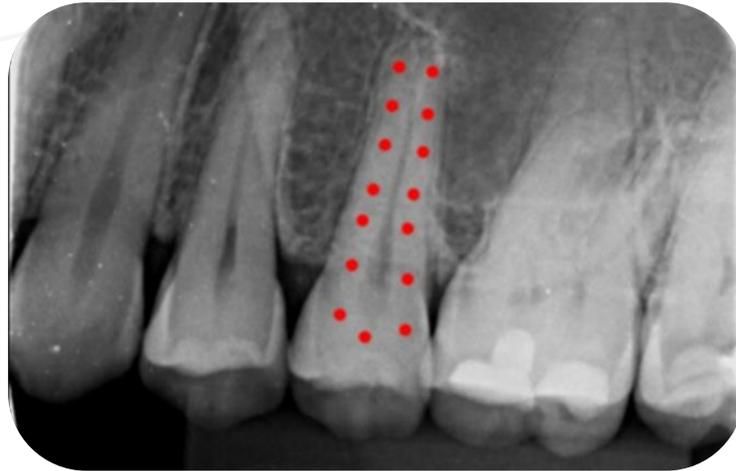

Dentina



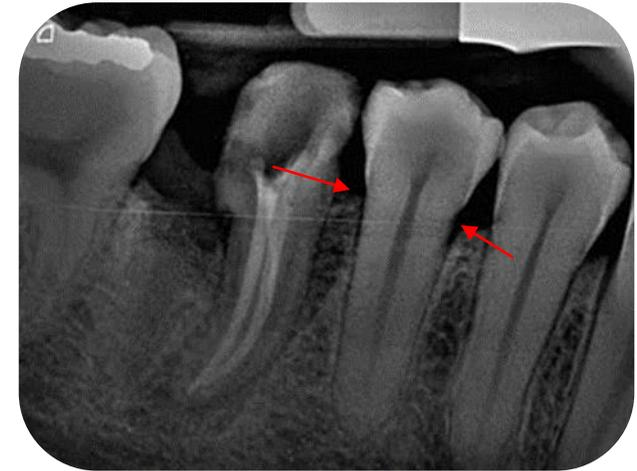

U.C.A



Corona



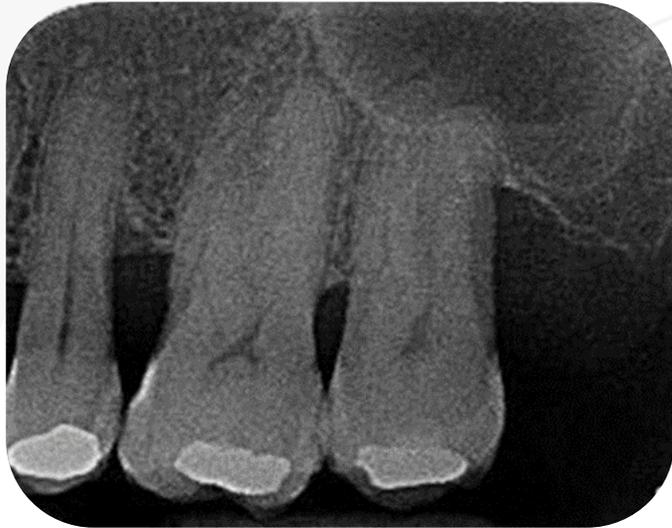

**Restauración
Adaptada**



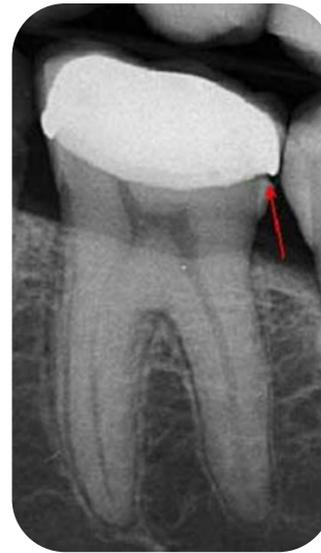

**Restauración
Desadaptada**



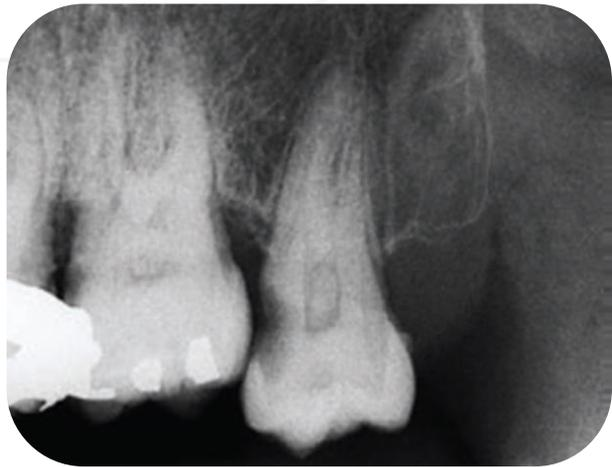

Caries



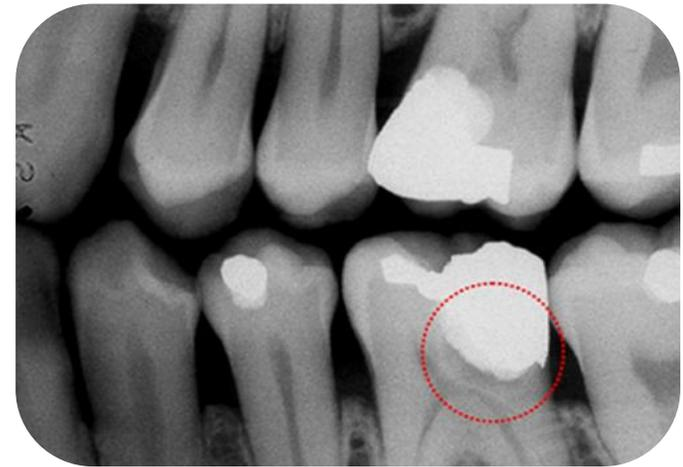

**Caries
Recidiva**

Corona

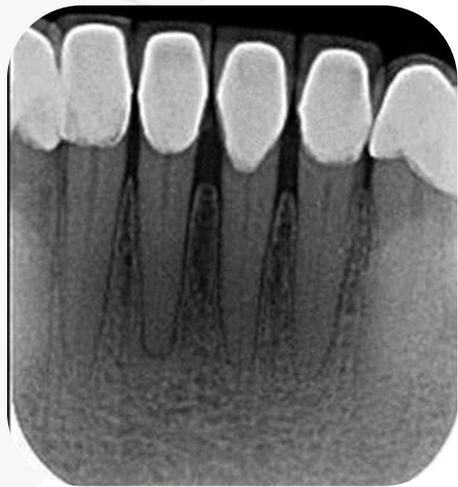

Prótesis parcial fija

Pilar **Póntico**



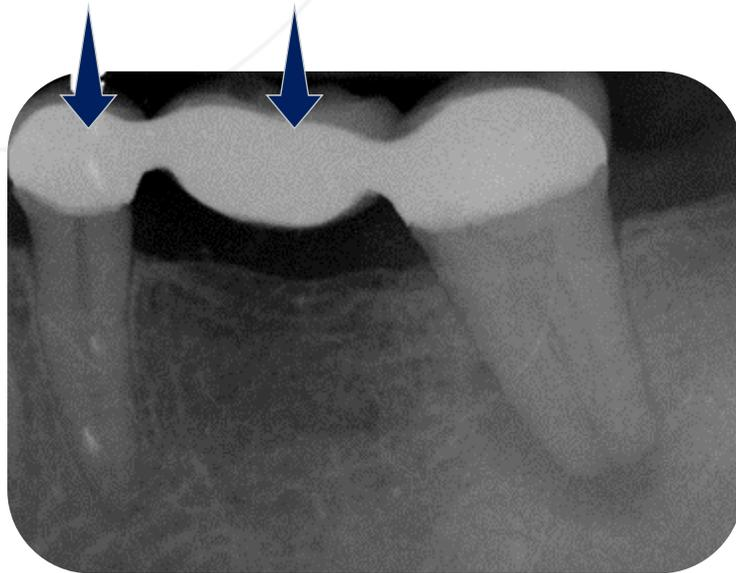

Cantiléver



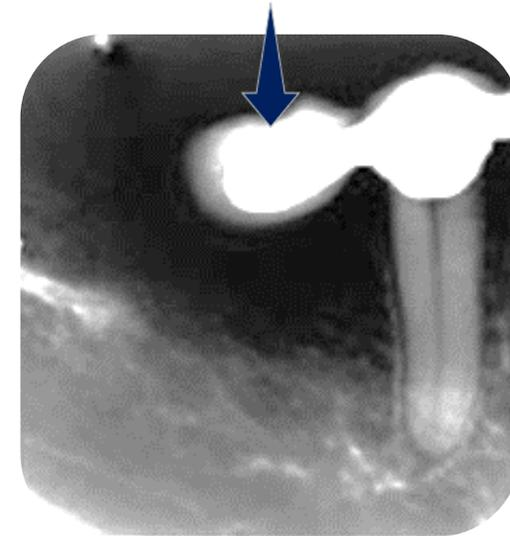

**Tramo de prótesis
Parcial fija**



Corona

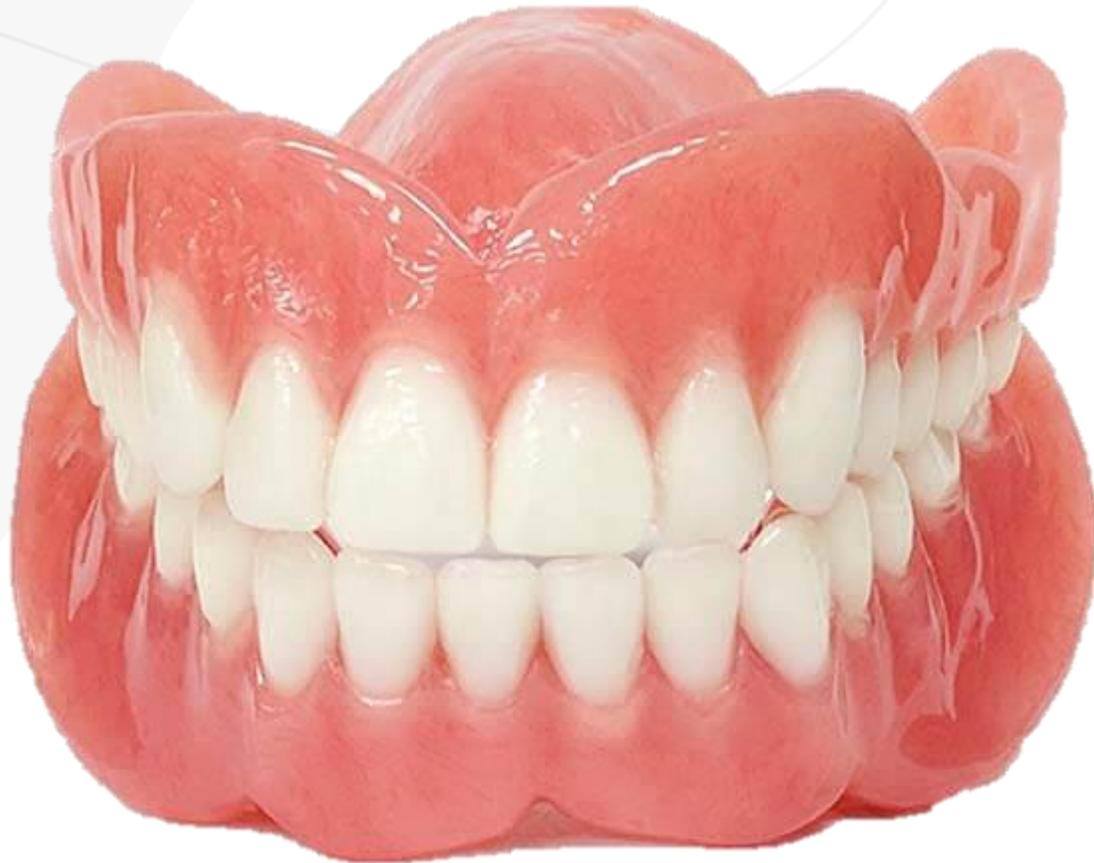

No dan imagen Radiográfica

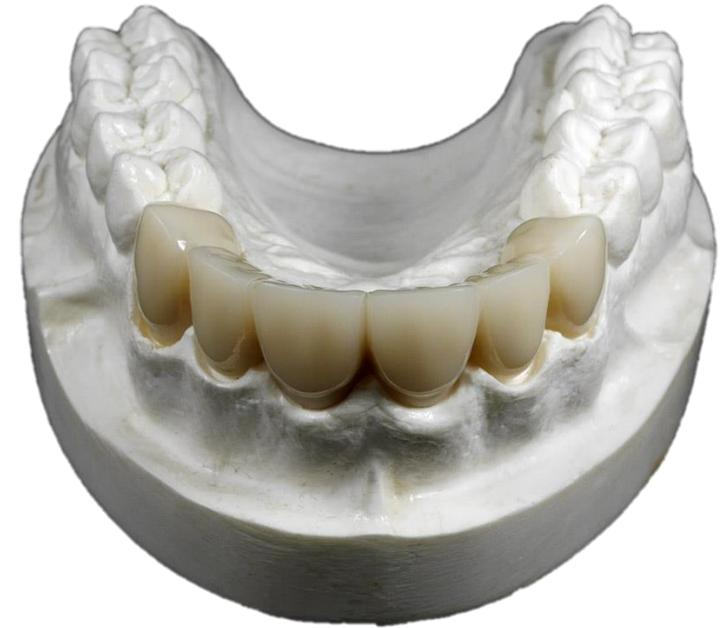

UNIVERSIDAD CES
Un compromiso con la excelencia

Raíz



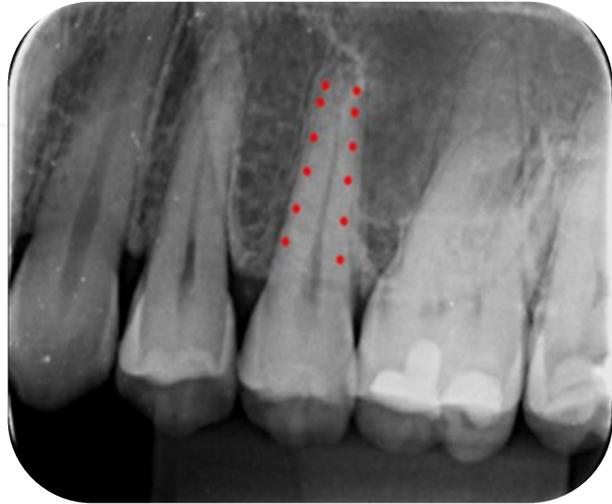

**Cemento
Dentina**



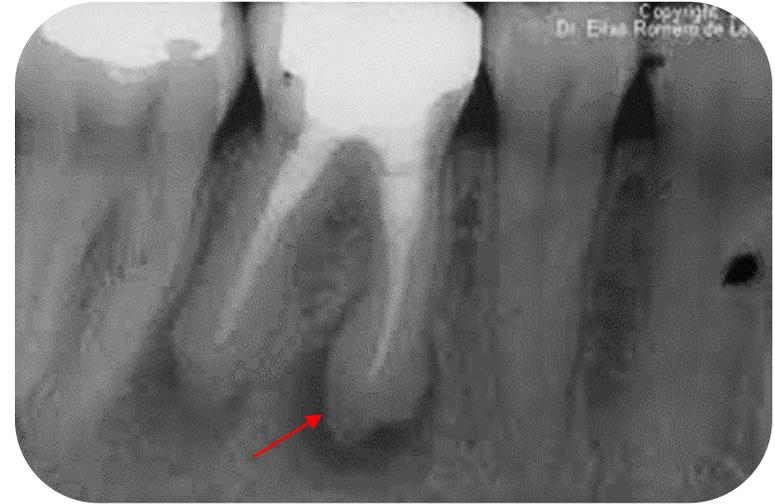

Hipercementosis



Raíz



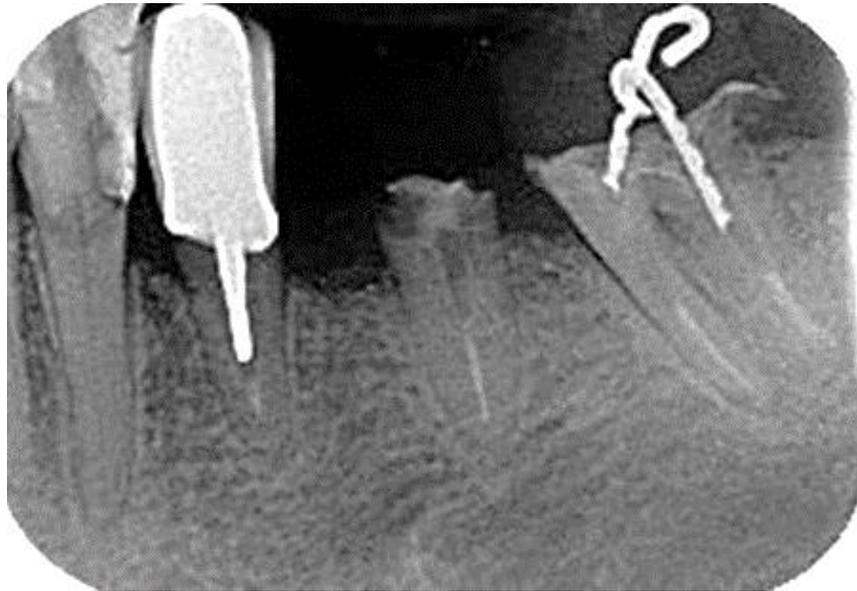

Resto Radicular



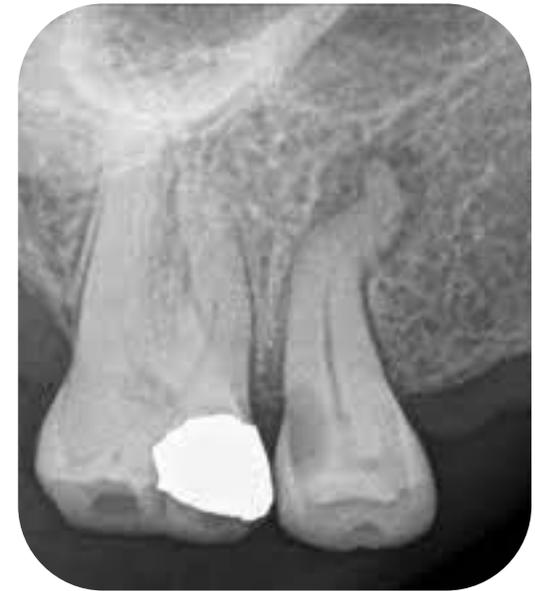

Dilaceración



Raíz



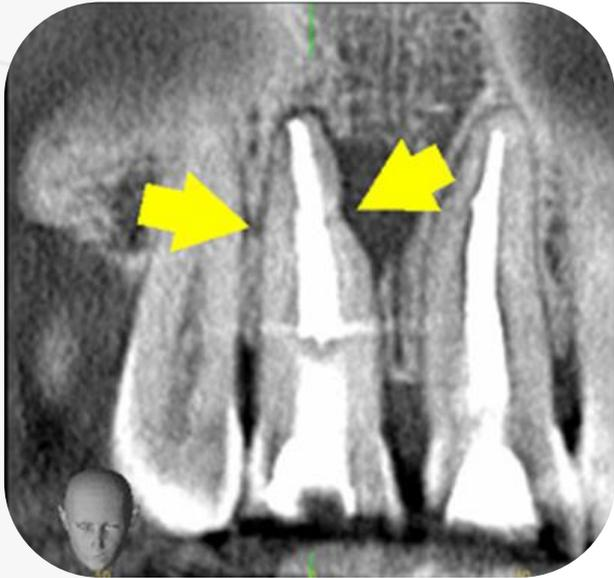

Fractura



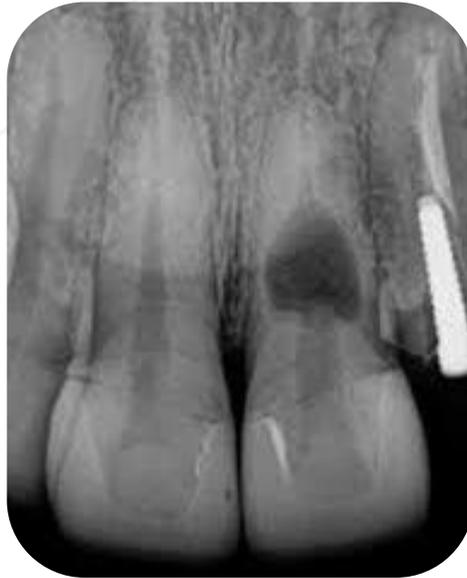

**Reabsorción
Interna**



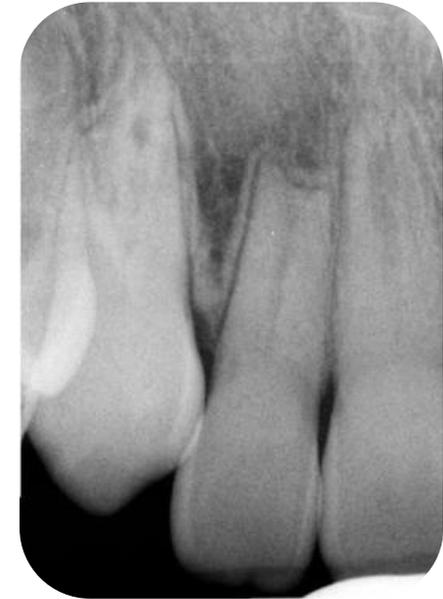

**Reabsorción
Externa**



Raíz



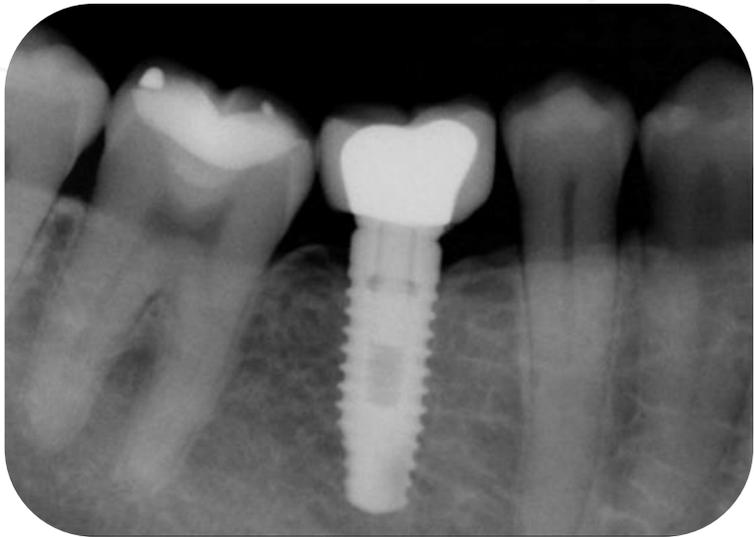

**Implante
Rehabilitado**



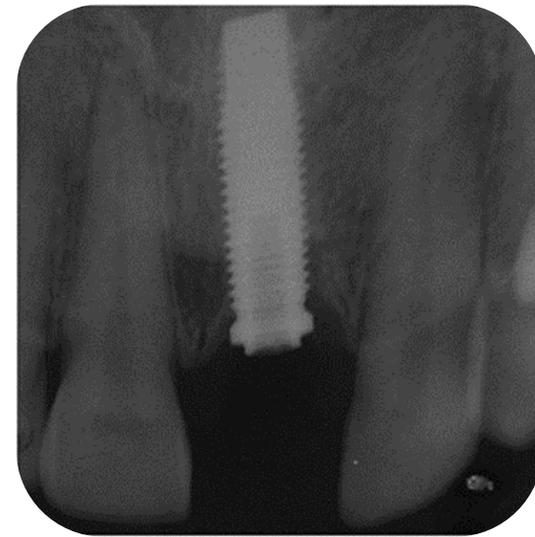

**Implante
No Rehabilitado**



Cámara pulpar

Conductos Radiculares



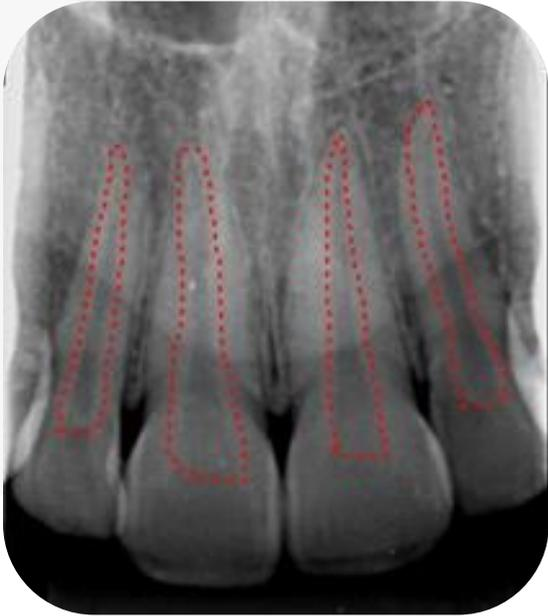

Permeables



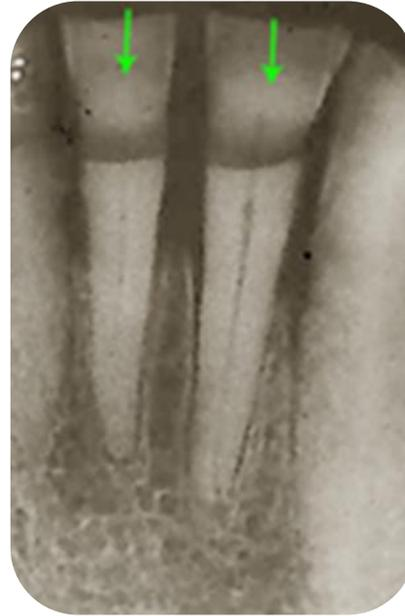

Obliteración



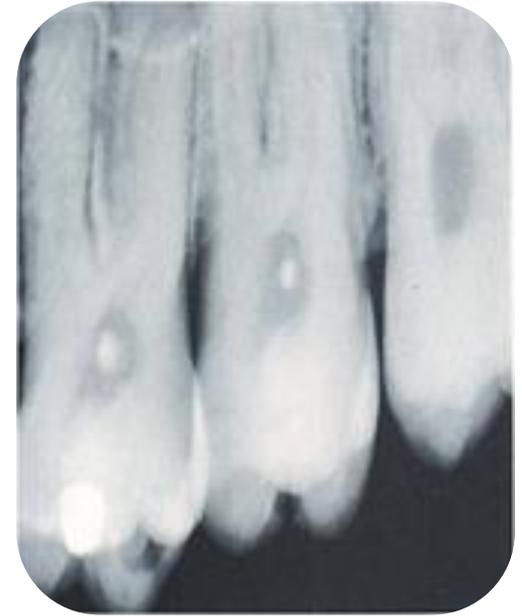

Pulpolito



Cámara pulpar

Conductos Radiculares



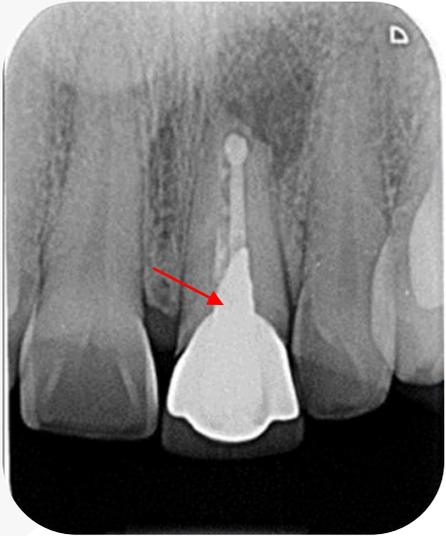

Perno



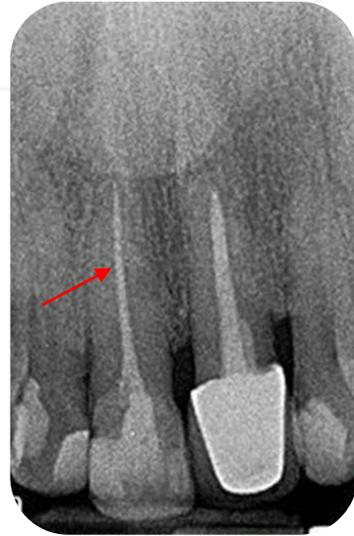

**Obliteración
Total**



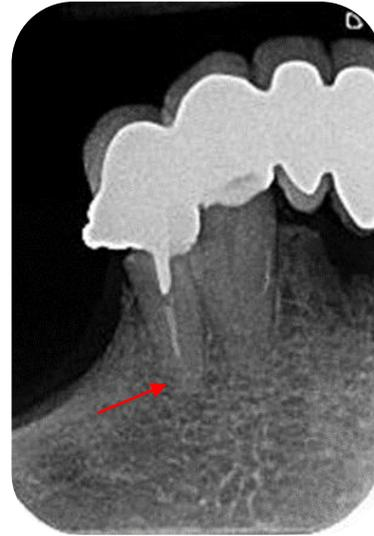

**Obturación
Parcial**



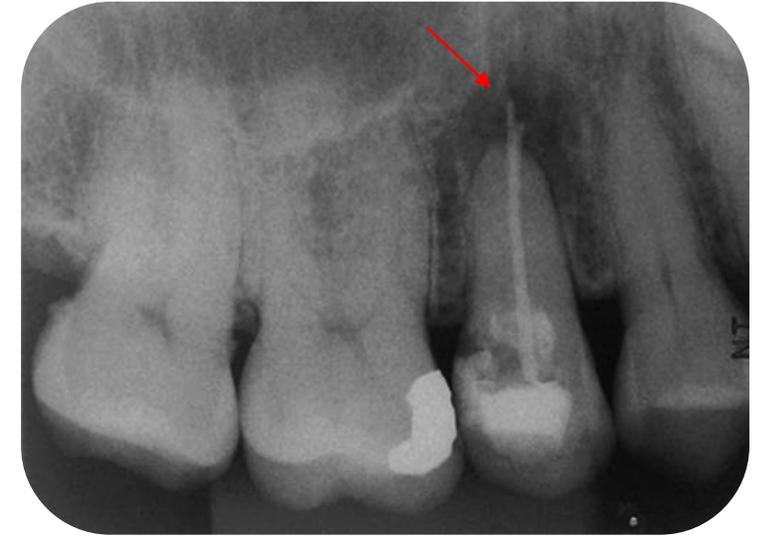

Rebalse



Hueso

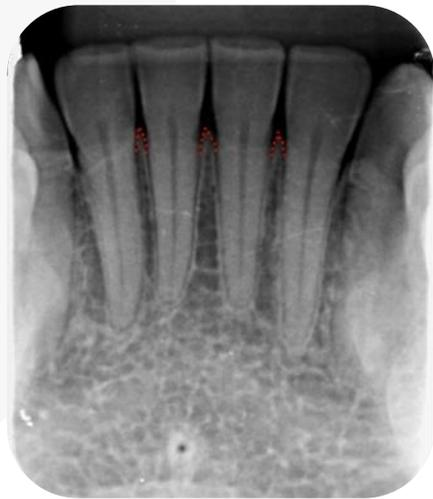

Crestas Oseas

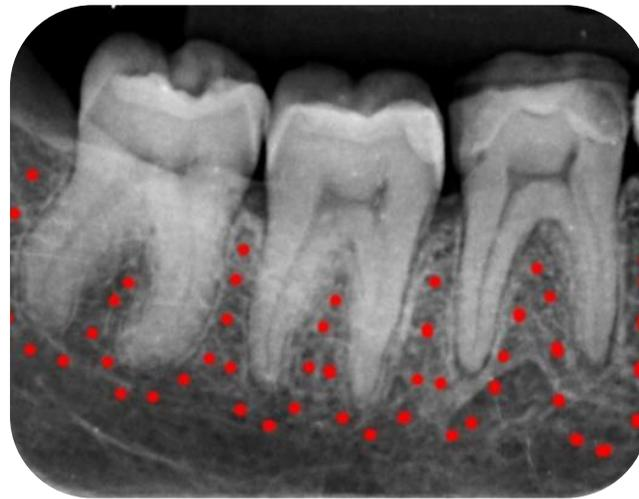

Hueso Alveolar

Denso



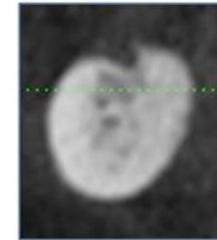

Esponjoso



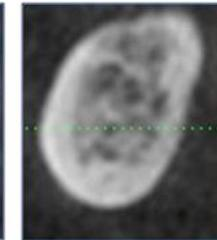

Laxo



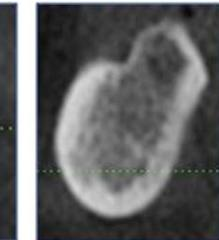

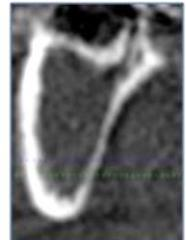

UNIVERSIDAD CES
Un compromiso con la excelencia

Hueso

Crestas Oseas



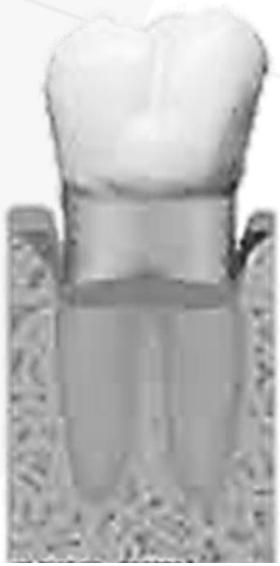

Tercio Cervical



Tercio Medio



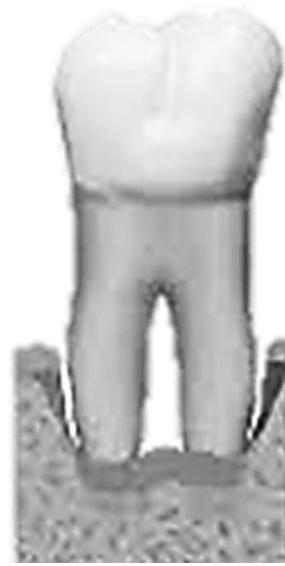

Tercio Apical

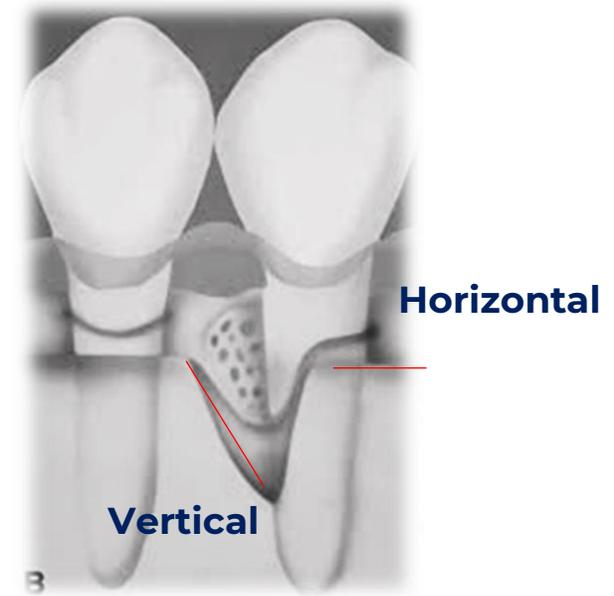

3

UNIVERSIDAD CES
Un compromiso con la excelencia

Espacio Ligamento Periodontal



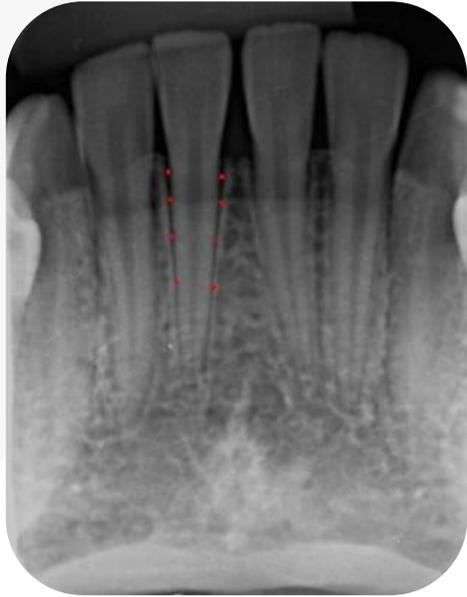

Presente



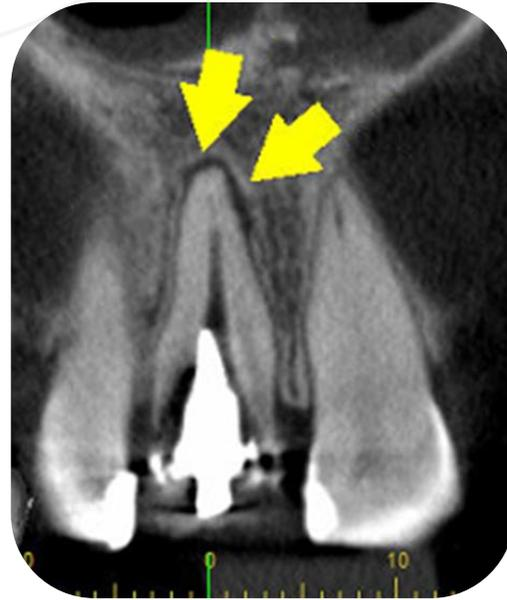

Ensanchado



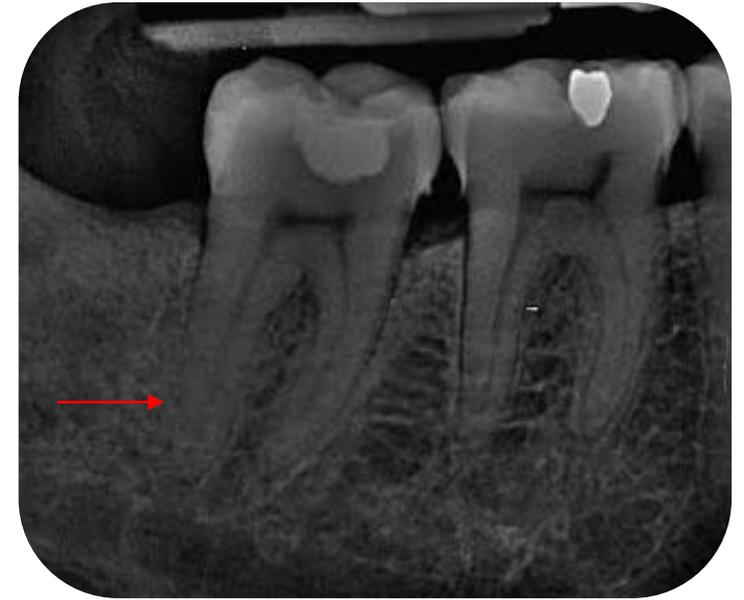

Anquilosis



Lamina Dura



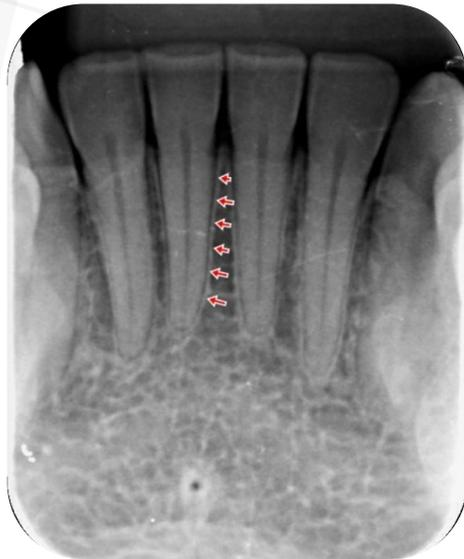

Presente



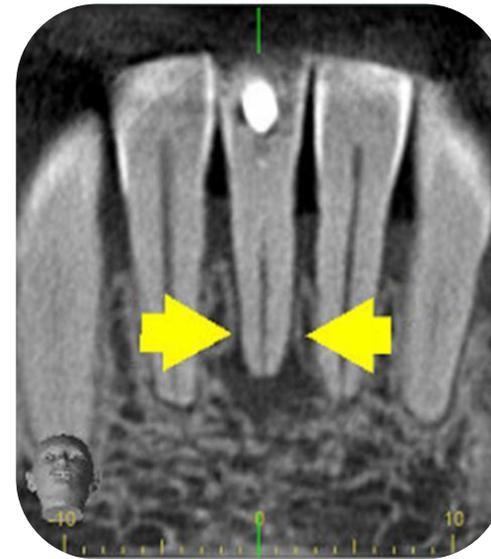

Parcial



- 1. Estructuras Anatómicas**
- 2. Diente**
- 3. Proporción Corono-Raíz**
- 4. Corona**
- 5. Raíz**
- 6. Cámara pulpar y conductos radiculares**
- 7. Hueso**
- 8. Espacio ligamento periodontal**
- 9. Lamina Dura**



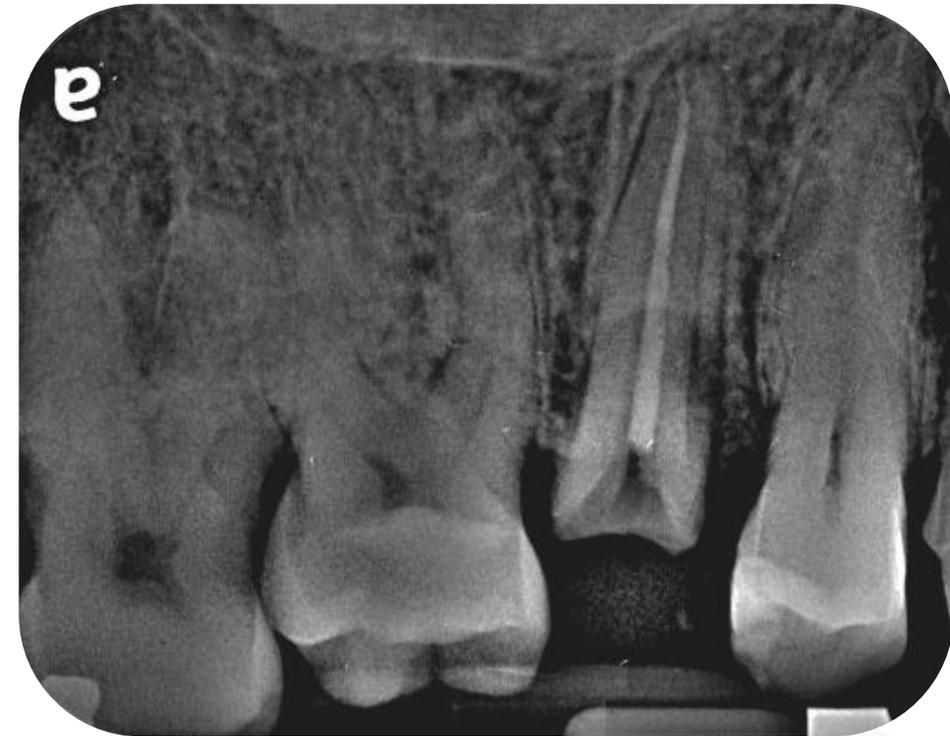

- 1. Estructuras Anatómicas**
- 2. Diente**
- 3. Proporción Corono-Raíz**
- 4. Corona**
- 5. Raíz**
- 6. Cámara pulpar y conductos radiculares**
- 7. Hueso**
- 8. Espacio ligamento periodontal**
- 9. Lamina Dura**

